

Examen du genou arthrosique

2013

Morphotype debout

ILMI



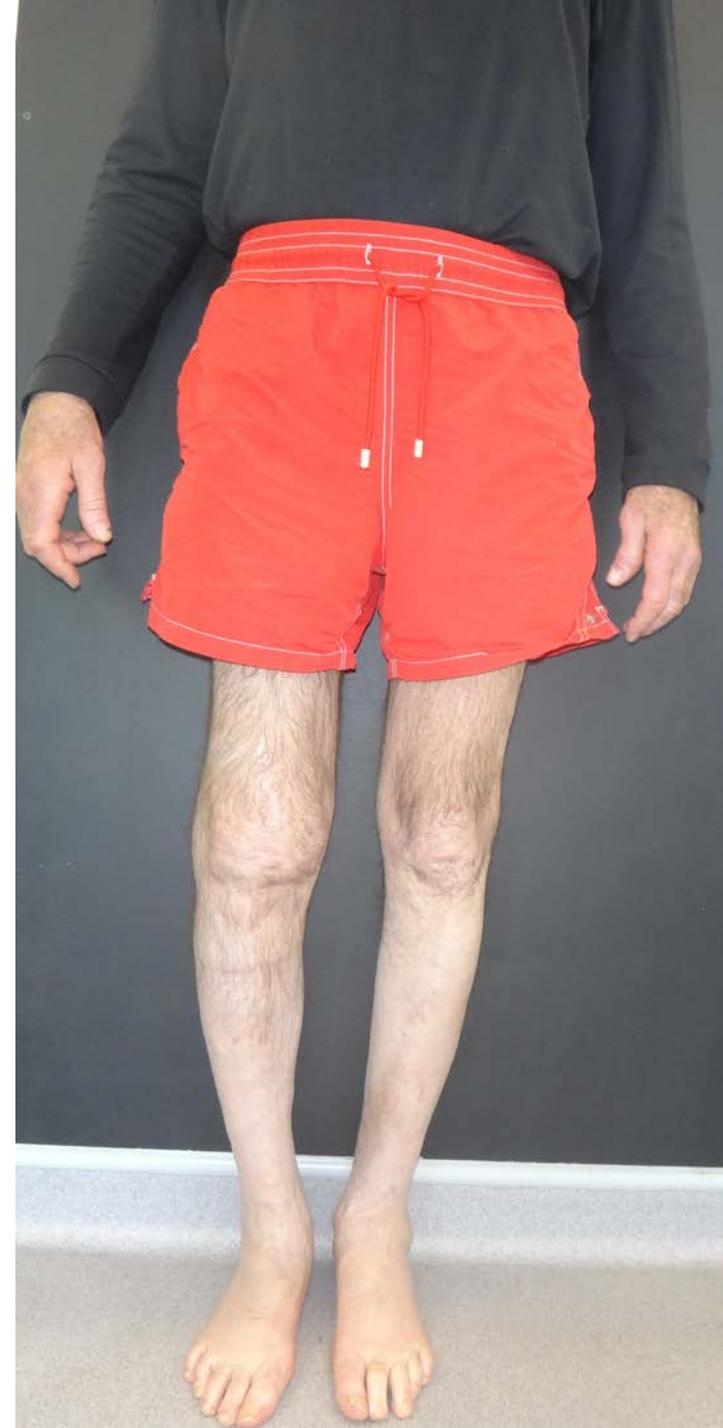

Bascule en varus
lors de l'AMP

Bascule en valgus
lors de l'AMP

Marche en
salutation

Bascule en recuatum
lors de l'AMP



Trouble de torsion des
membres inf, hanche
enraidie.....



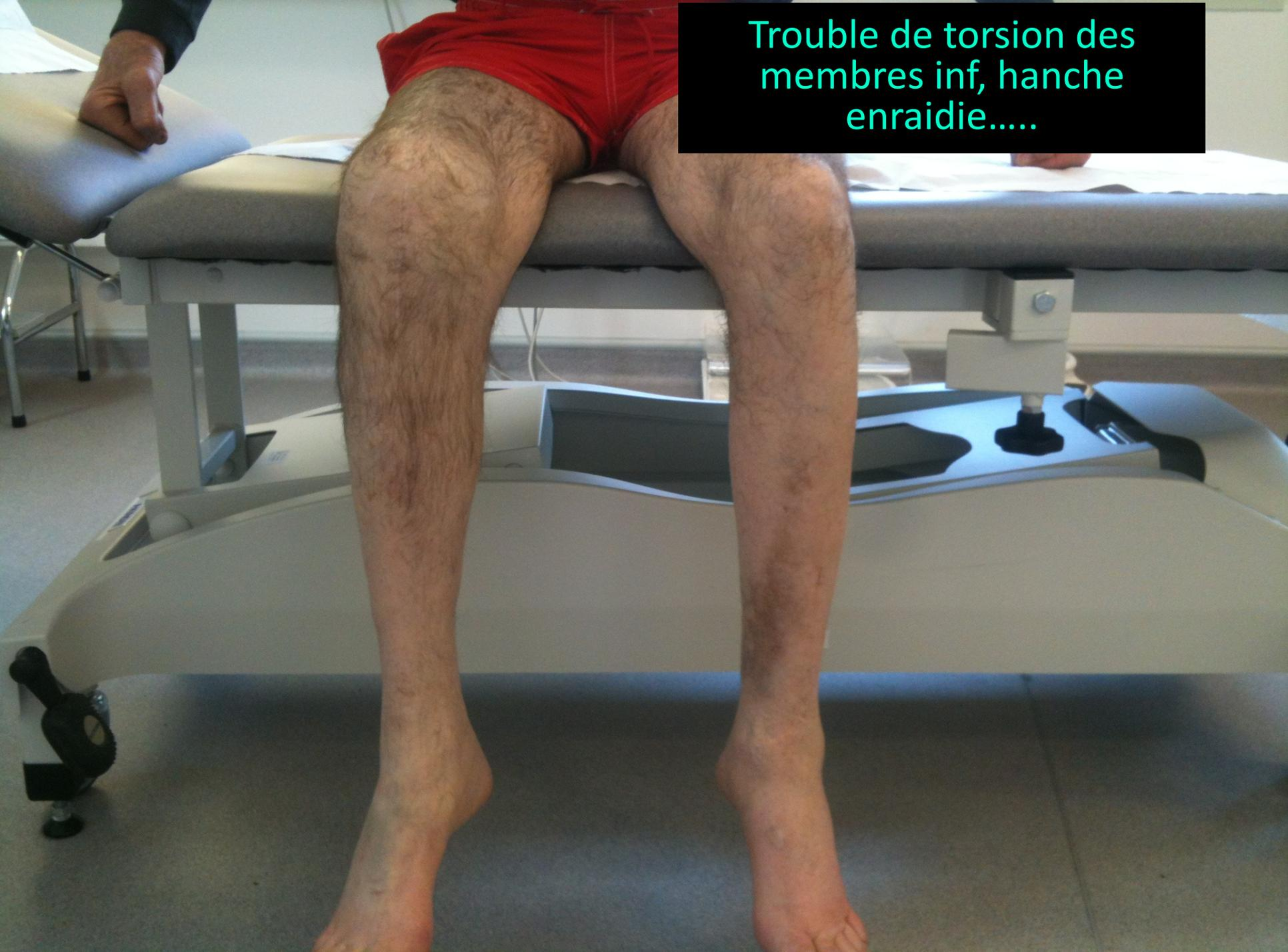

Morphotype couché

Amyotrophie

Flexum



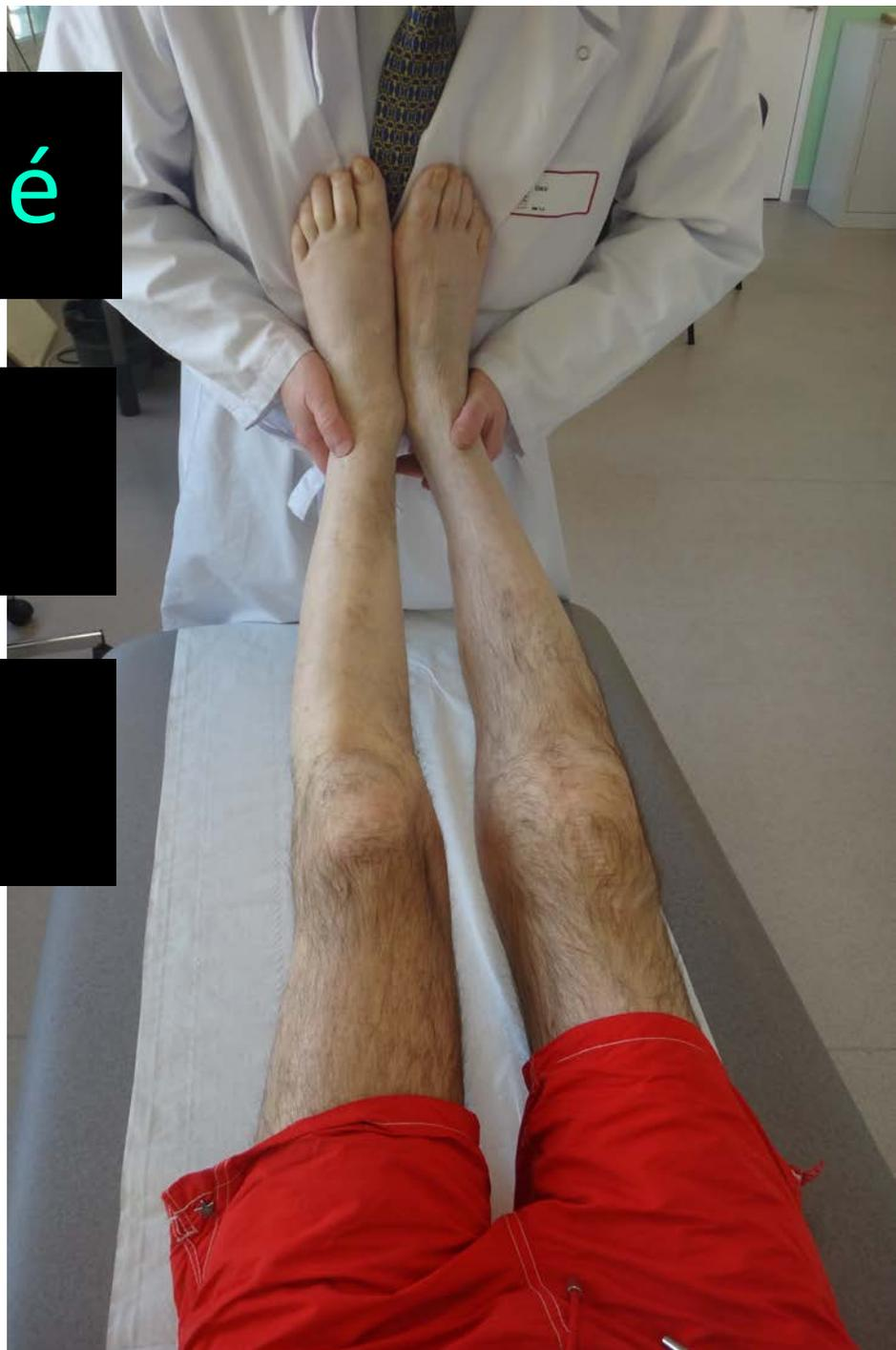

Epanchement articulaire

Recurvatum



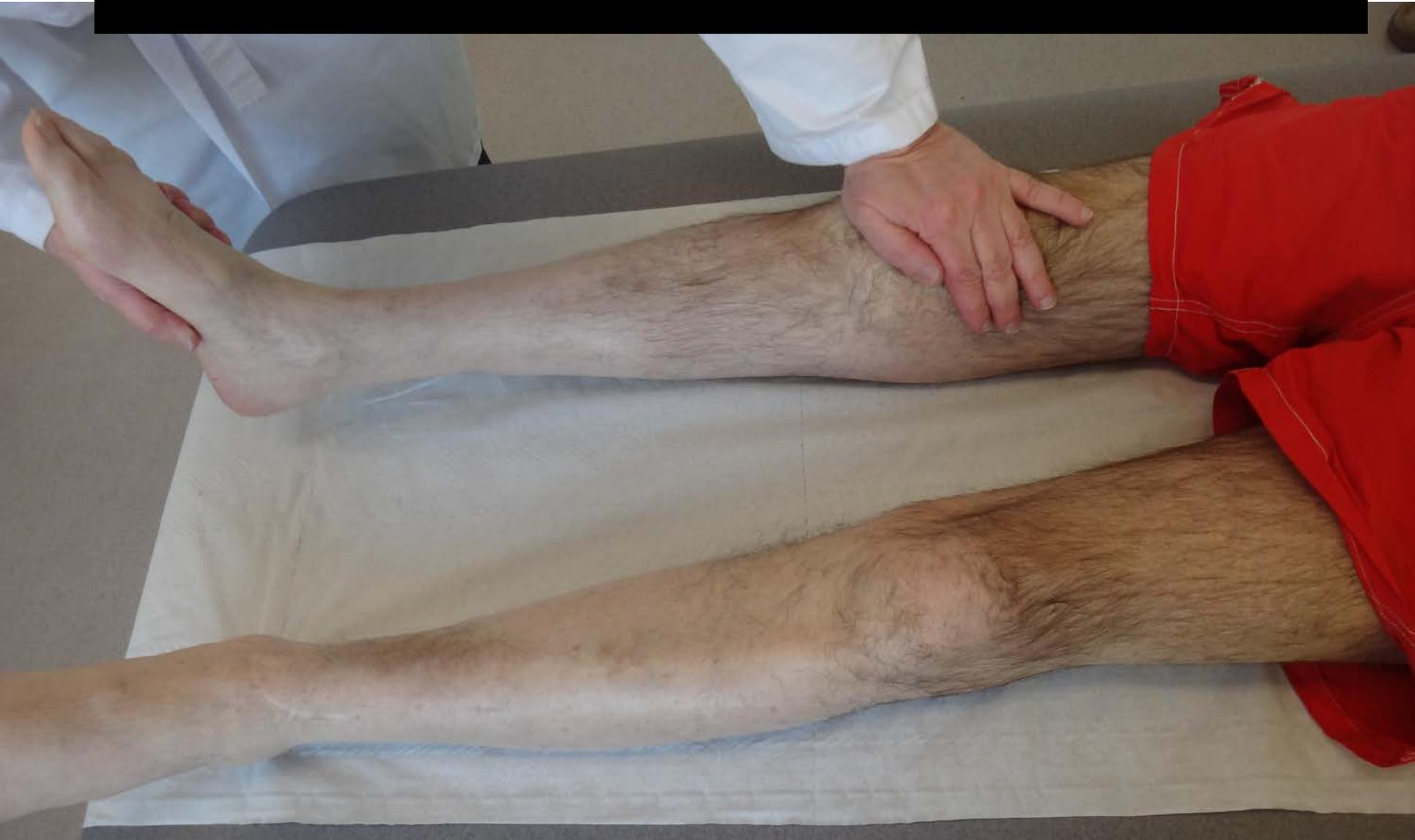

Recurvatum comparatif



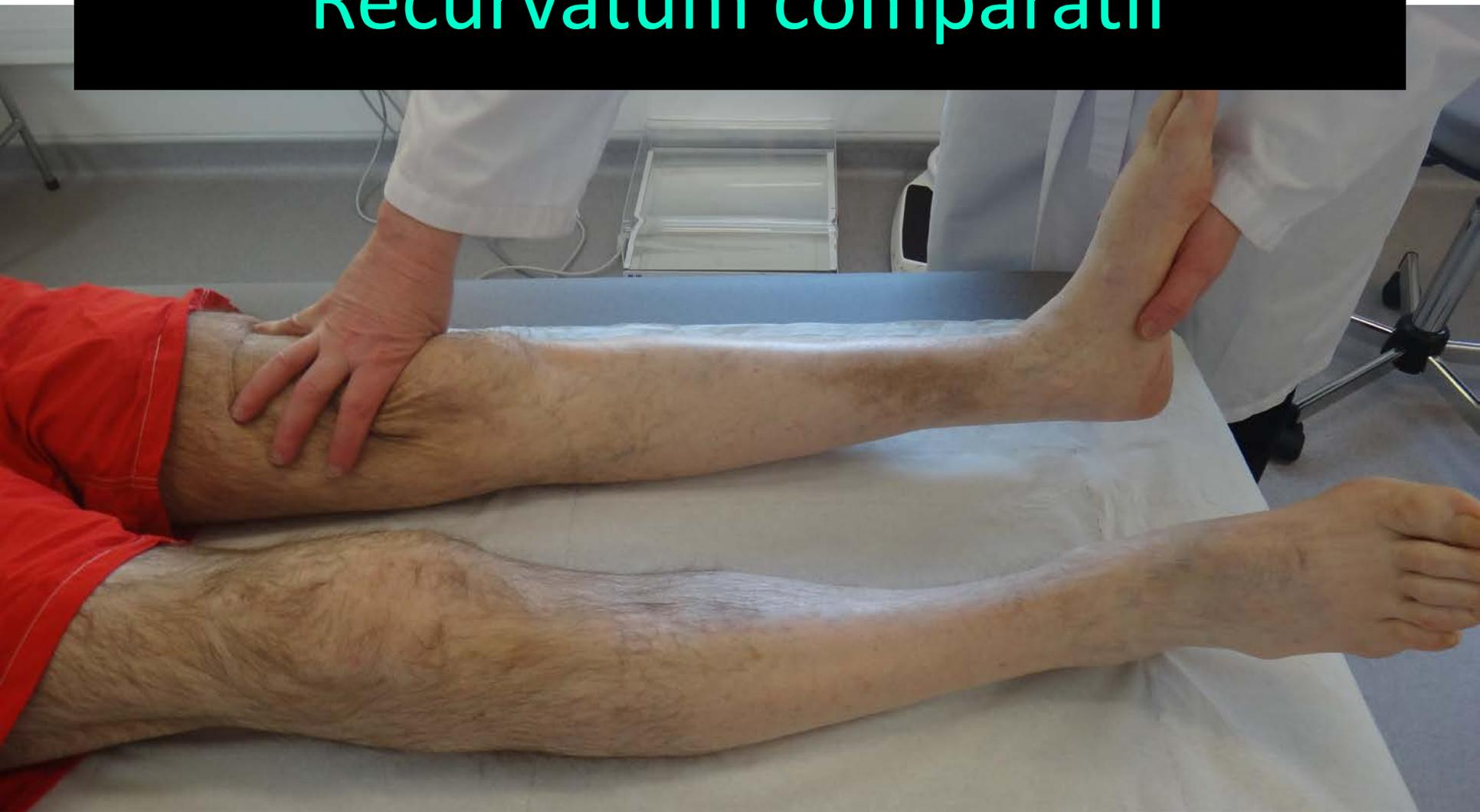

Flexion active ++



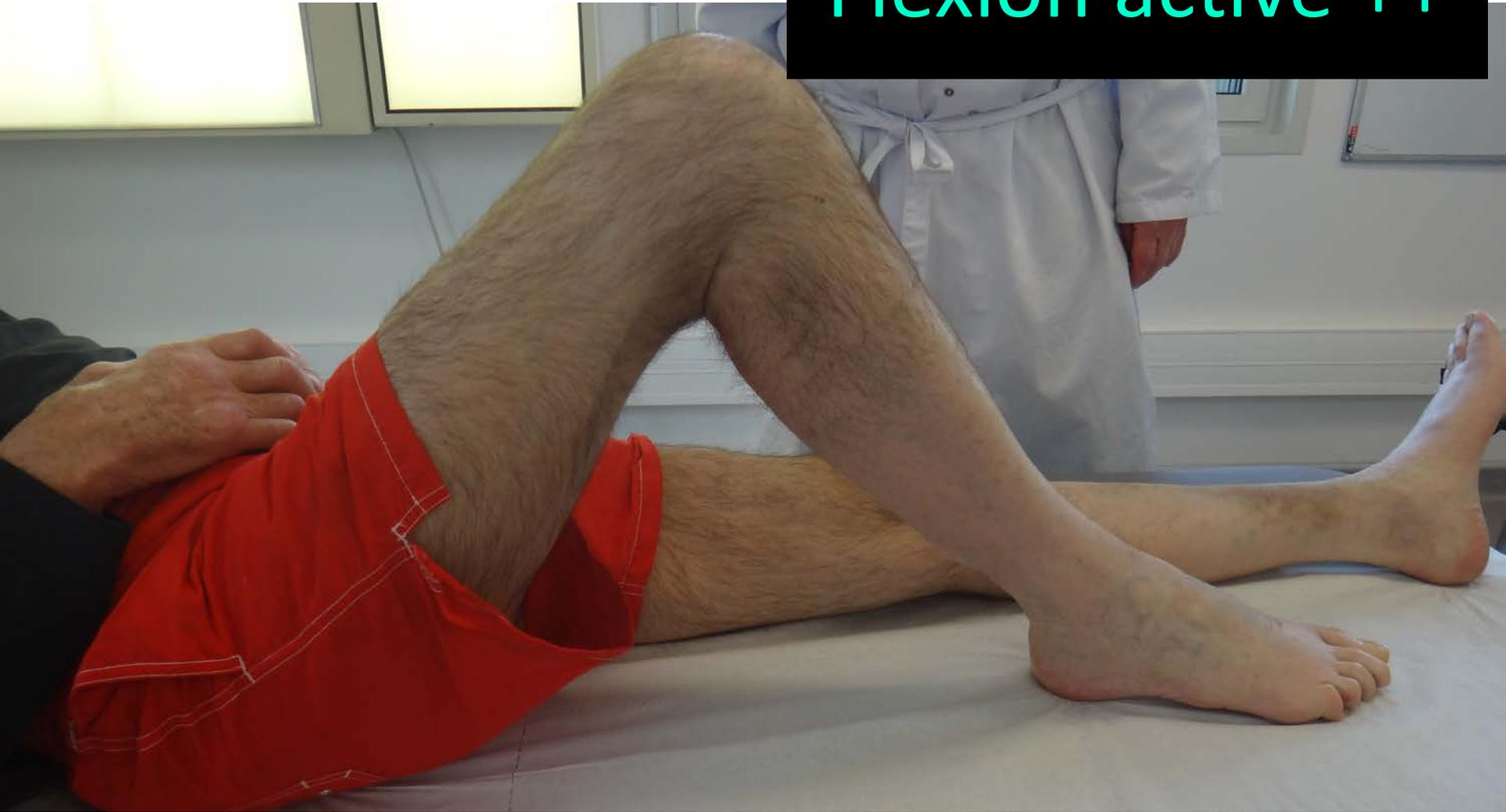

Flexion active ++
Comparative



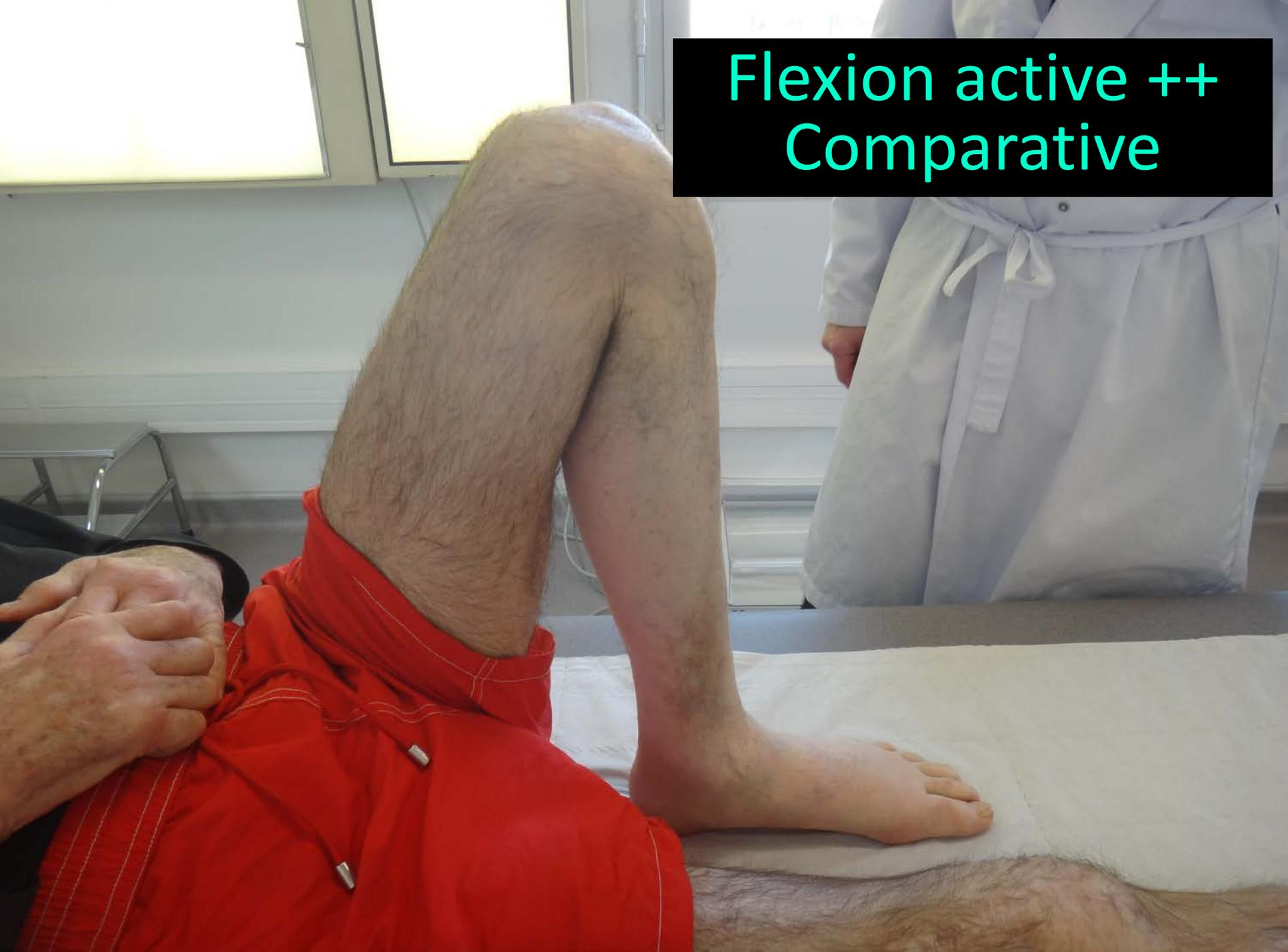

Flexion passive



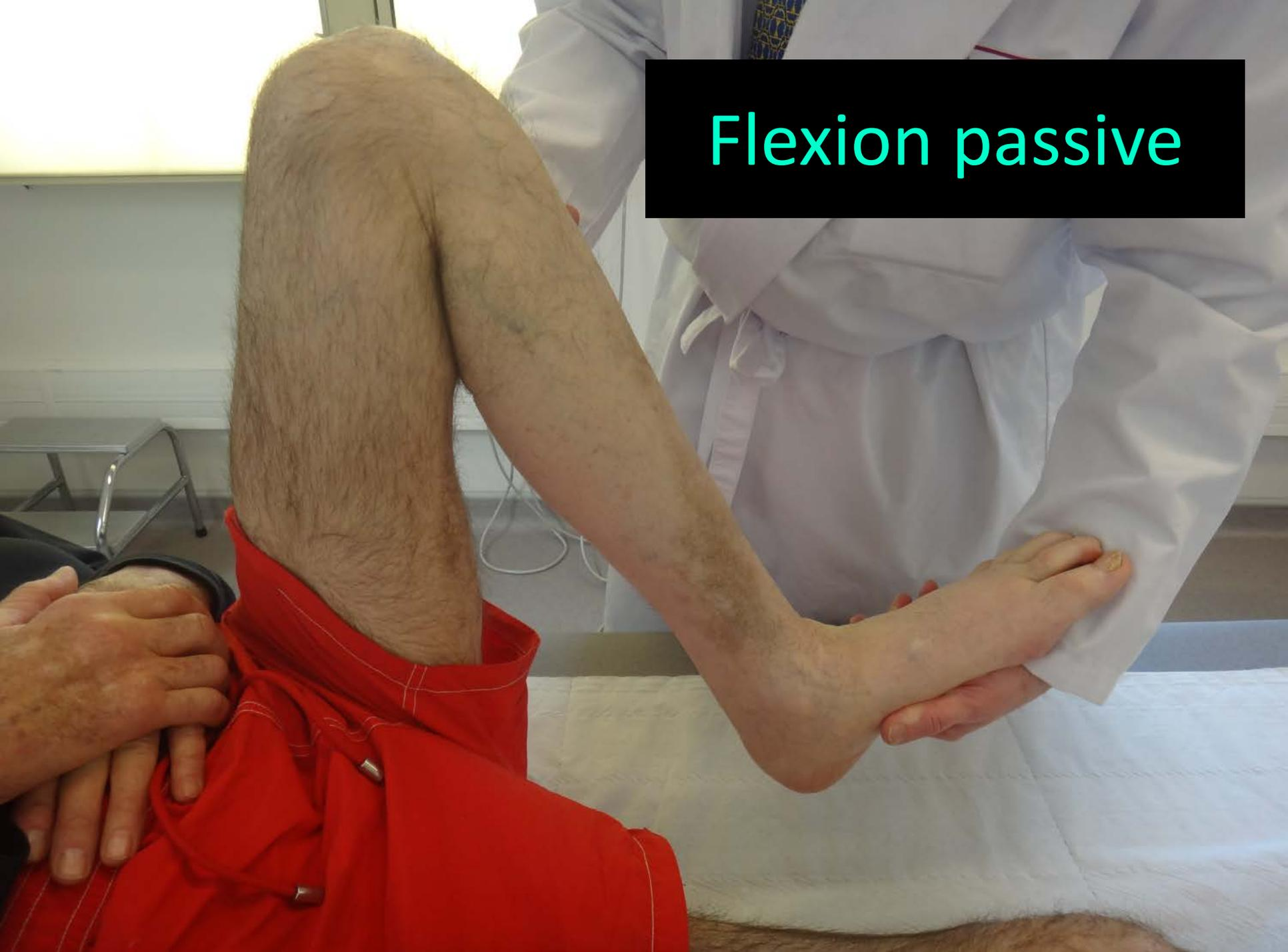

Extension active



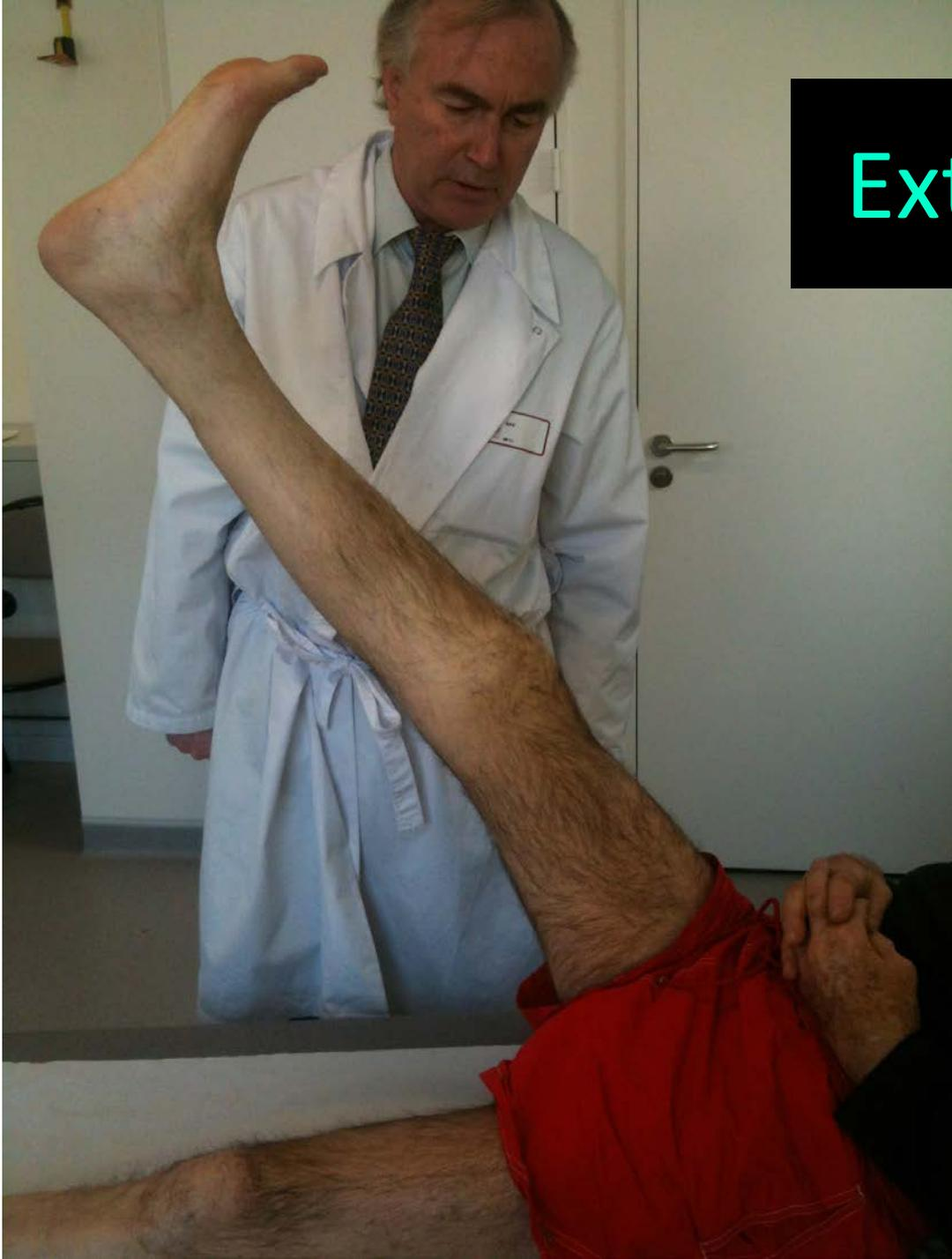

Extension active
Contre résistance



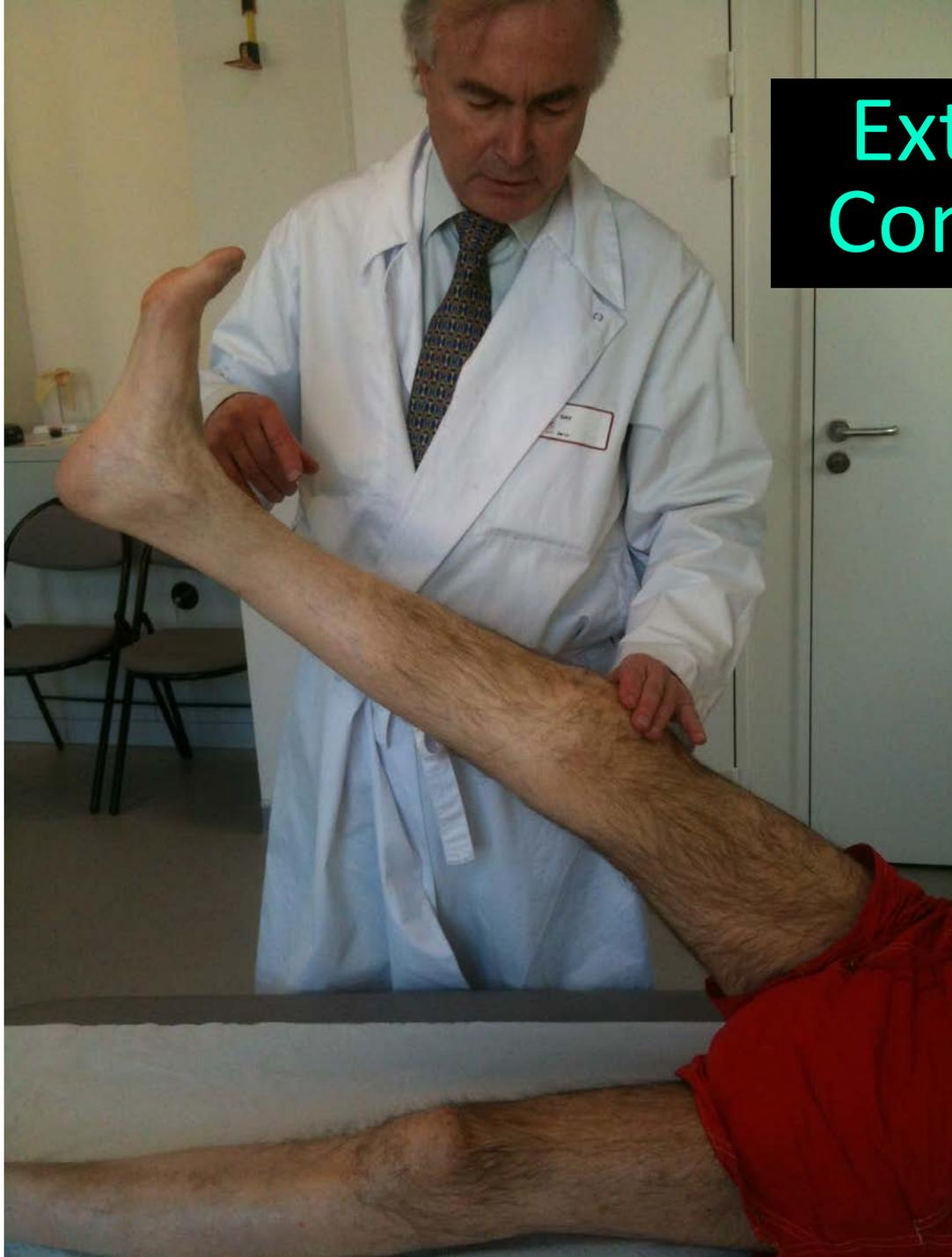

Rabot



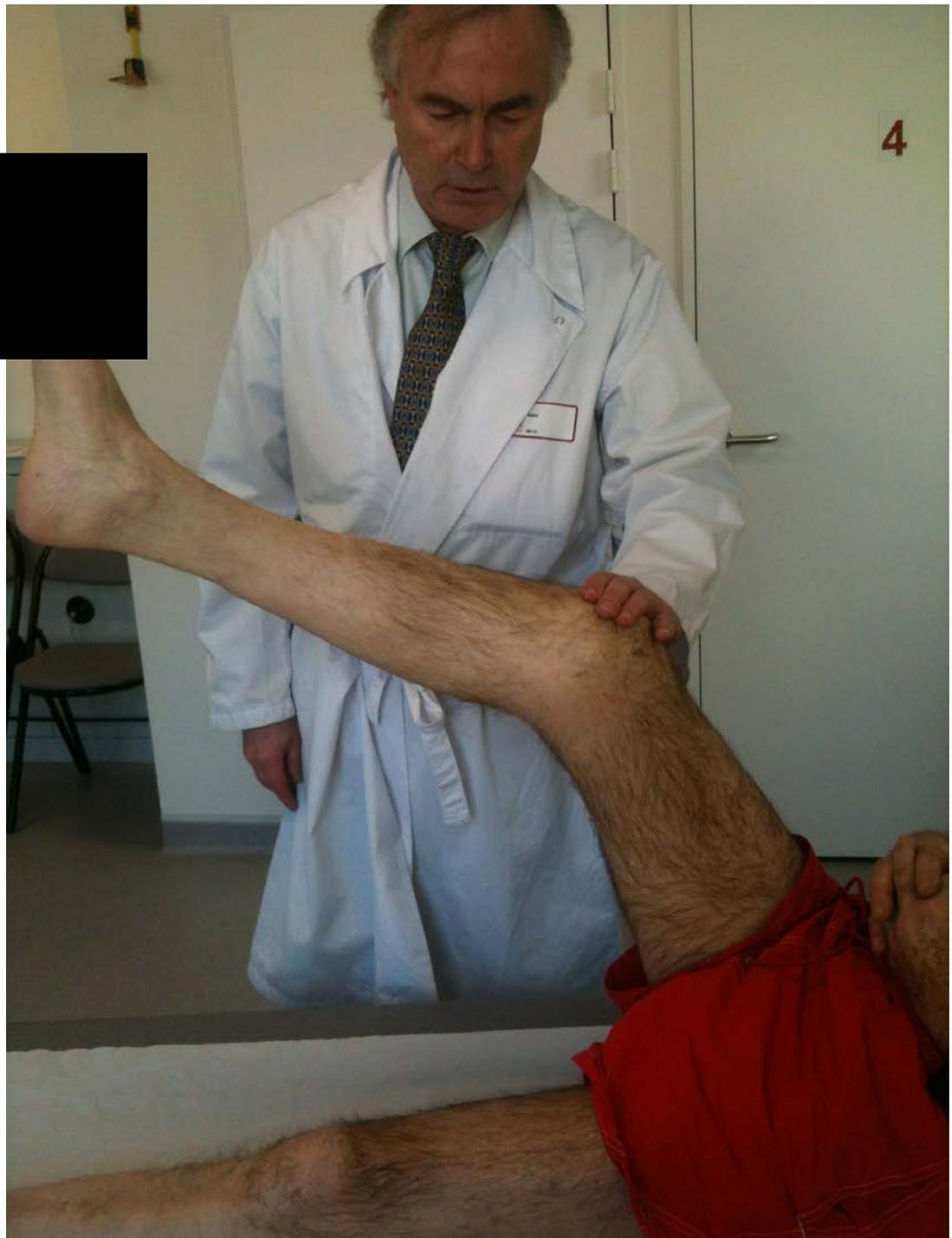

Réductibilité



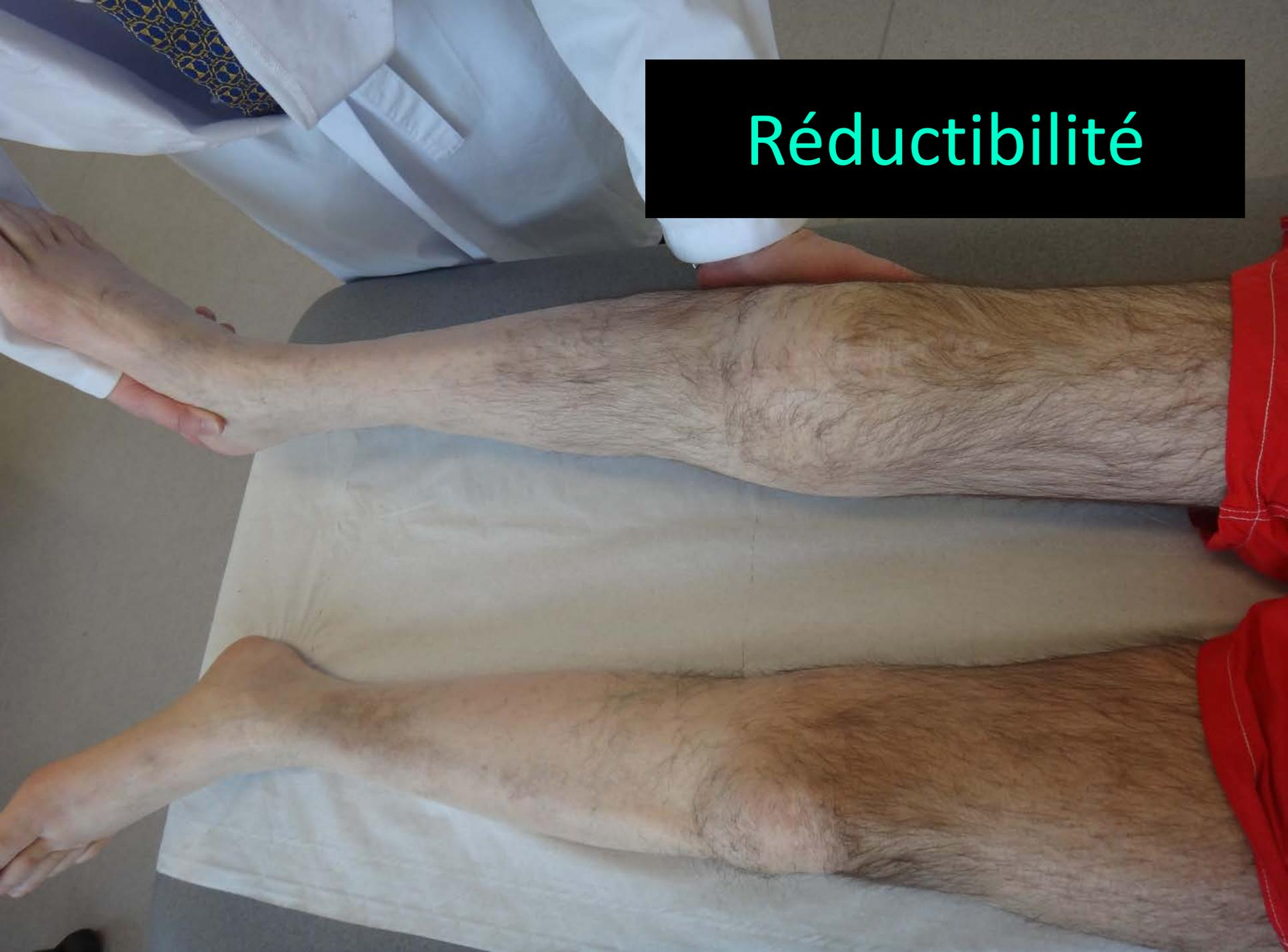

Laxité dans la convexité





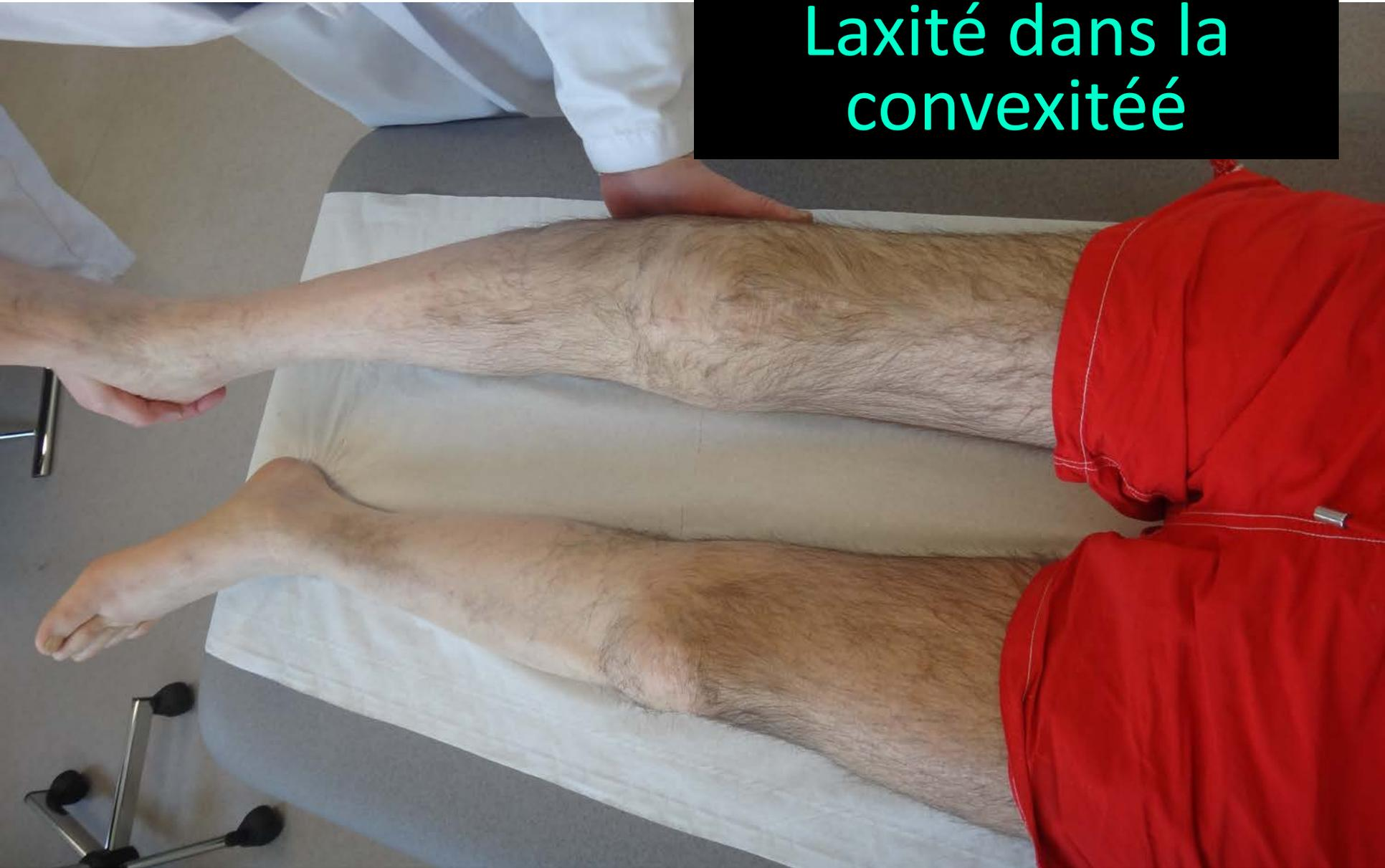

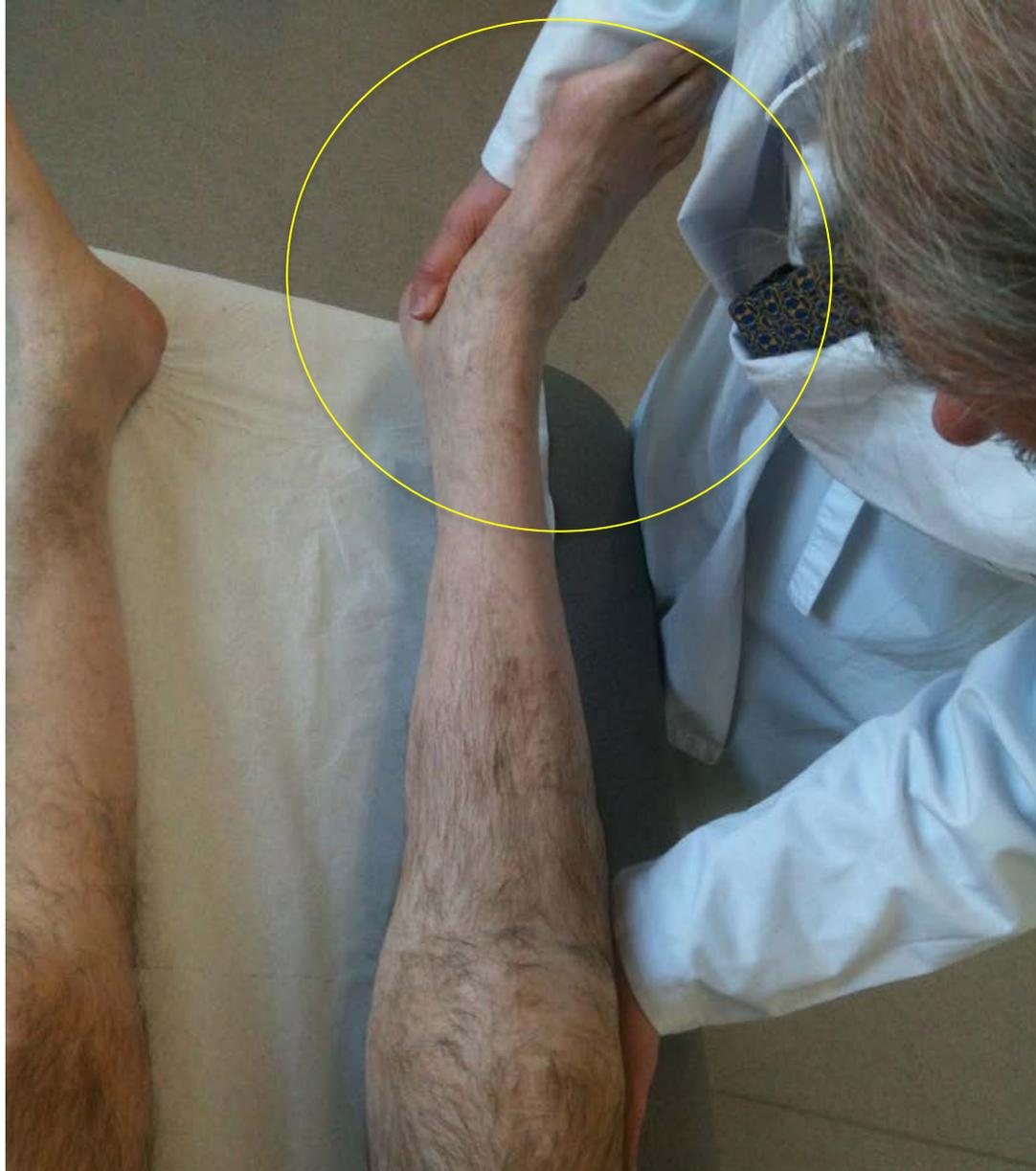

Empaumer le talon et contre appui

Test de Trillat Lachman

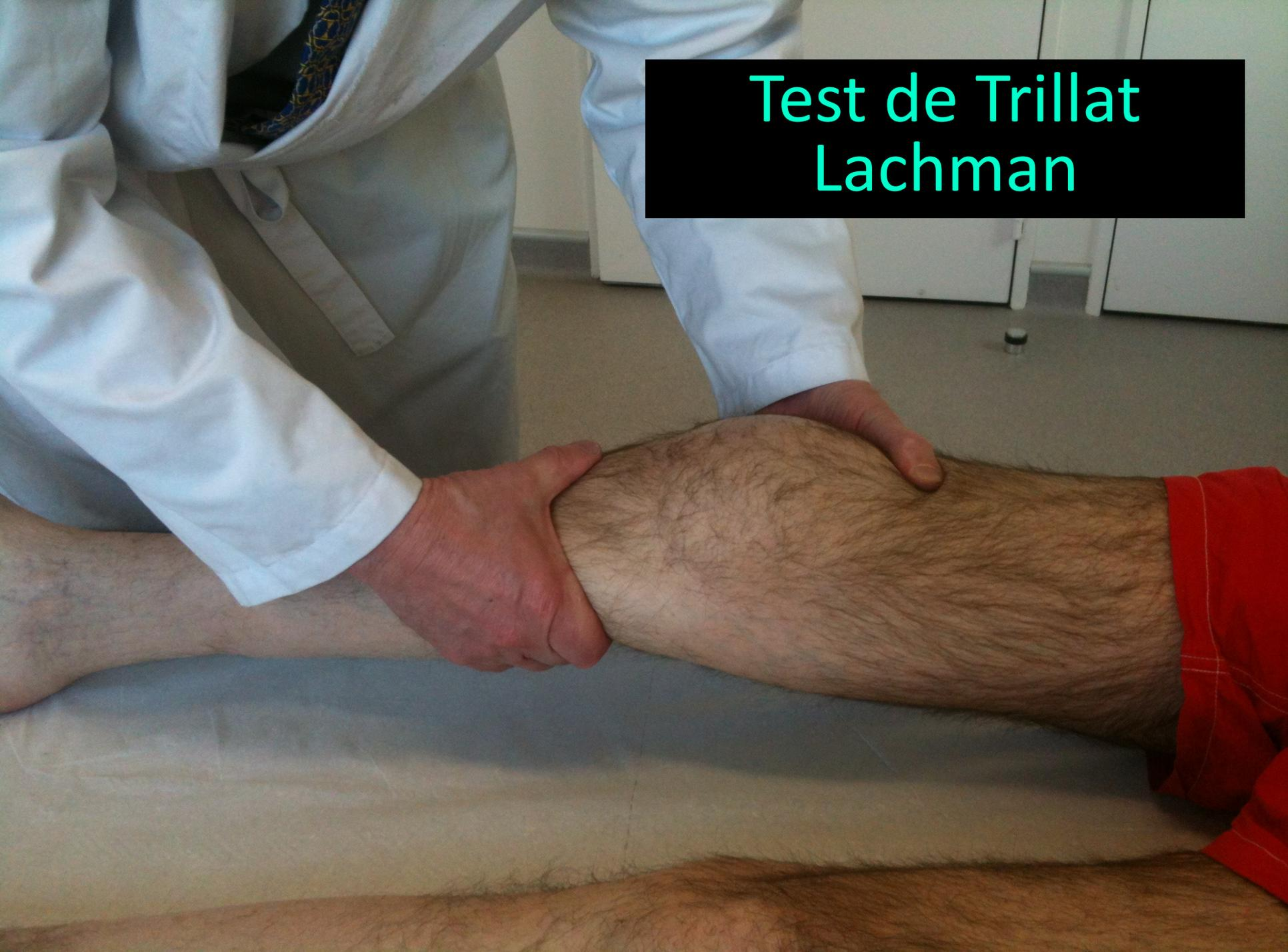

Ressaut ?

Tiroirs antérieur, Postérieur



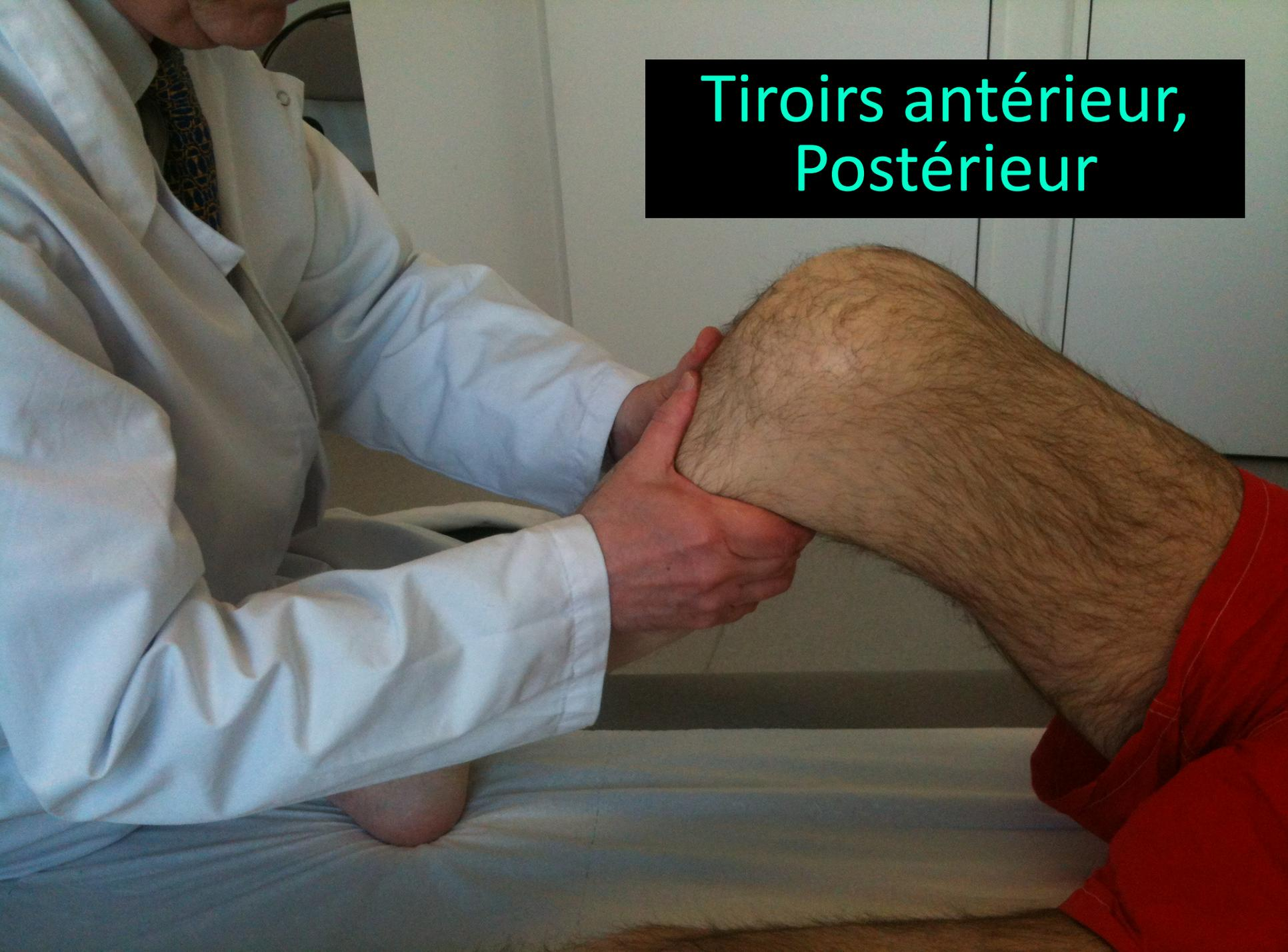

Point douloureux
fémoro tibial int



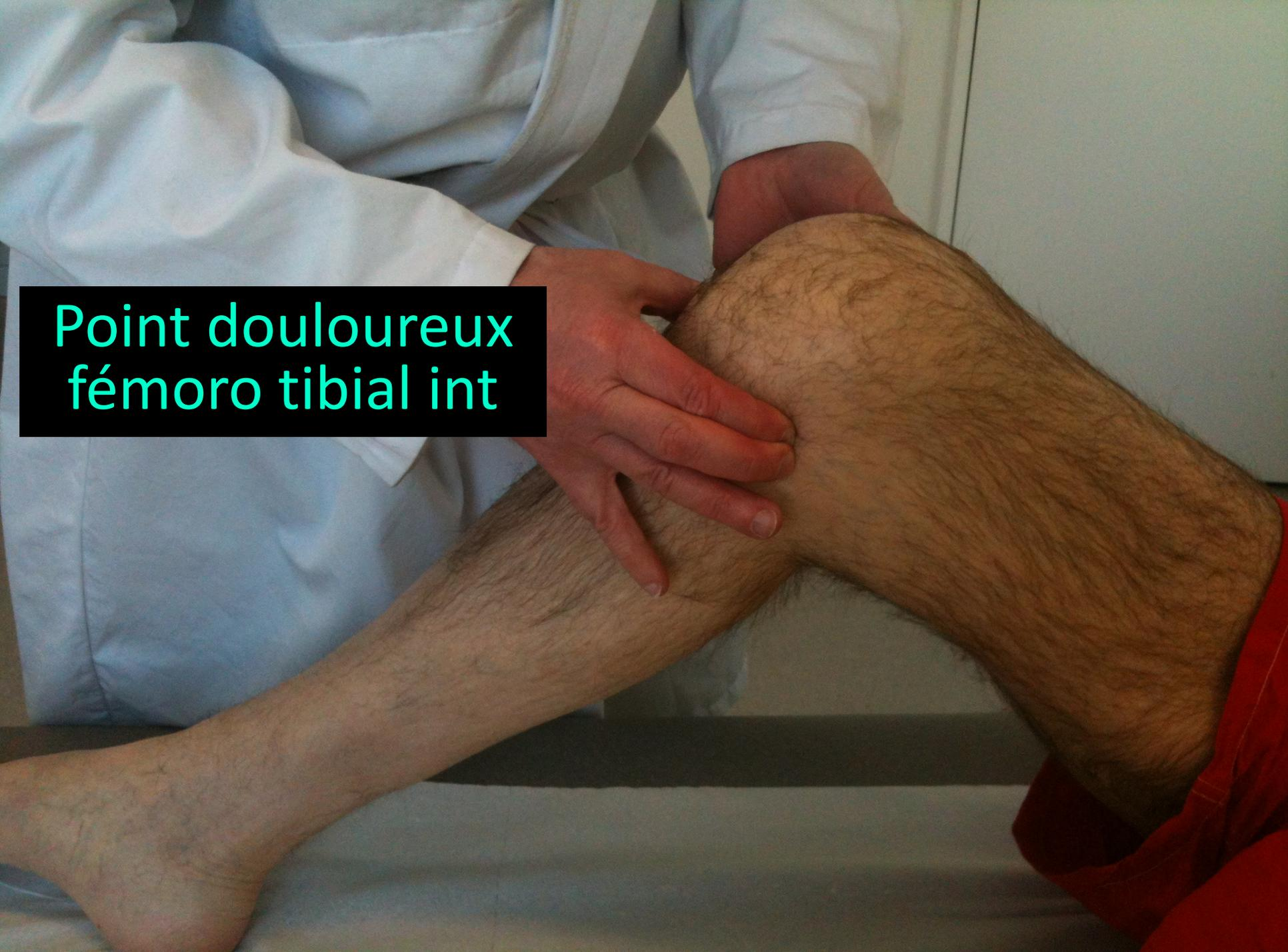

Point douloureux
fémoro tibial ext



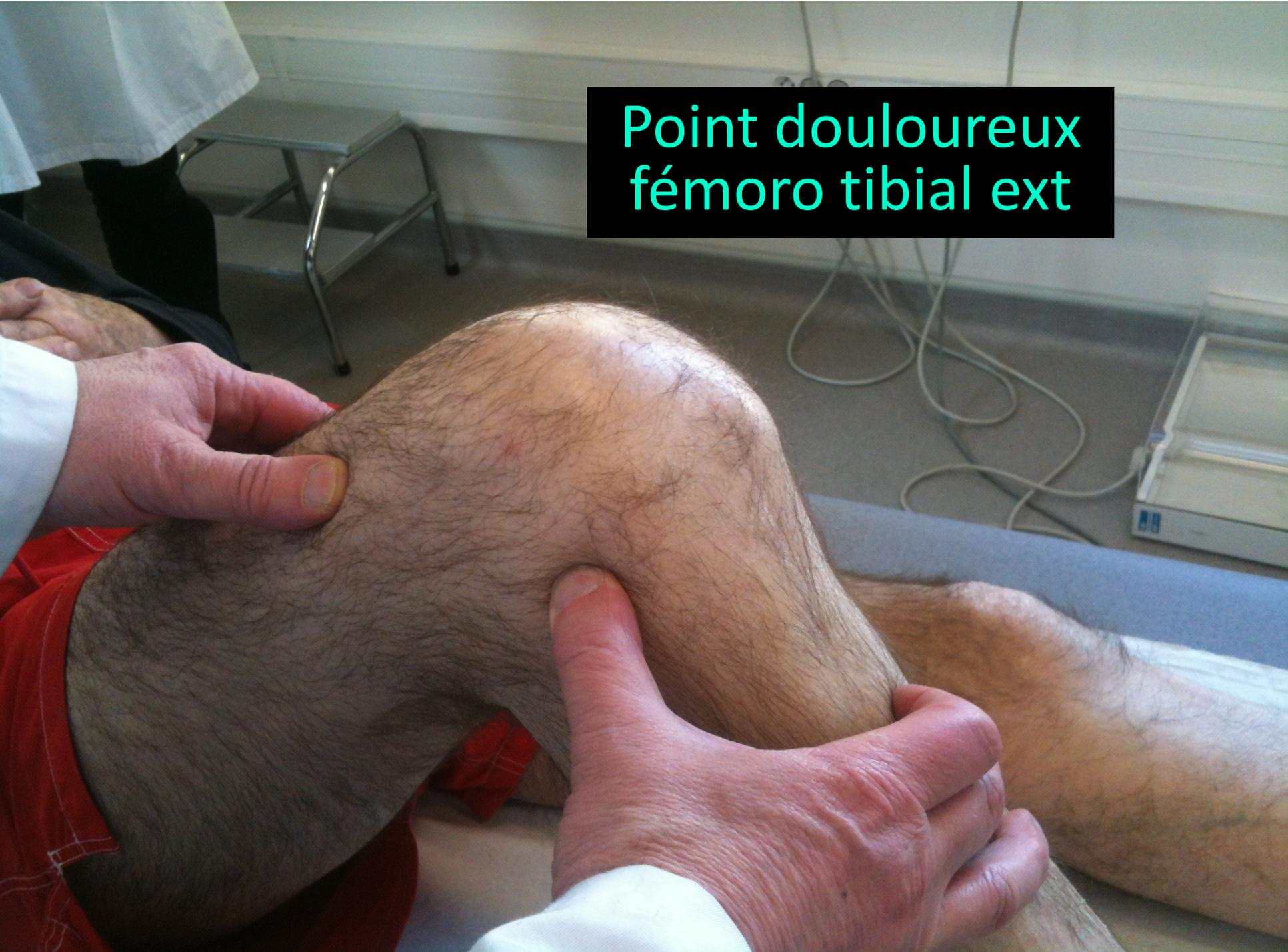

Point douloureux
VI, VE





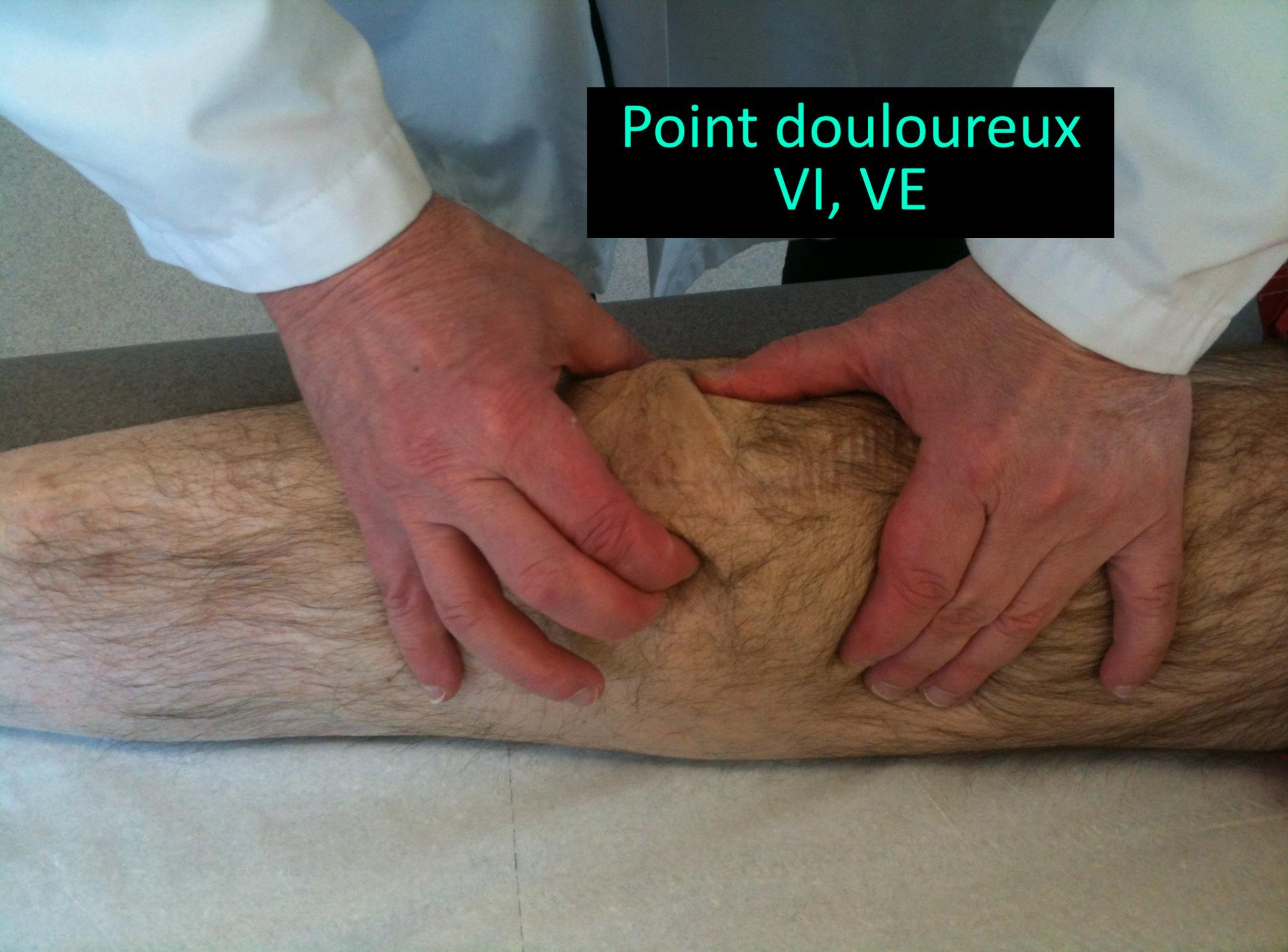

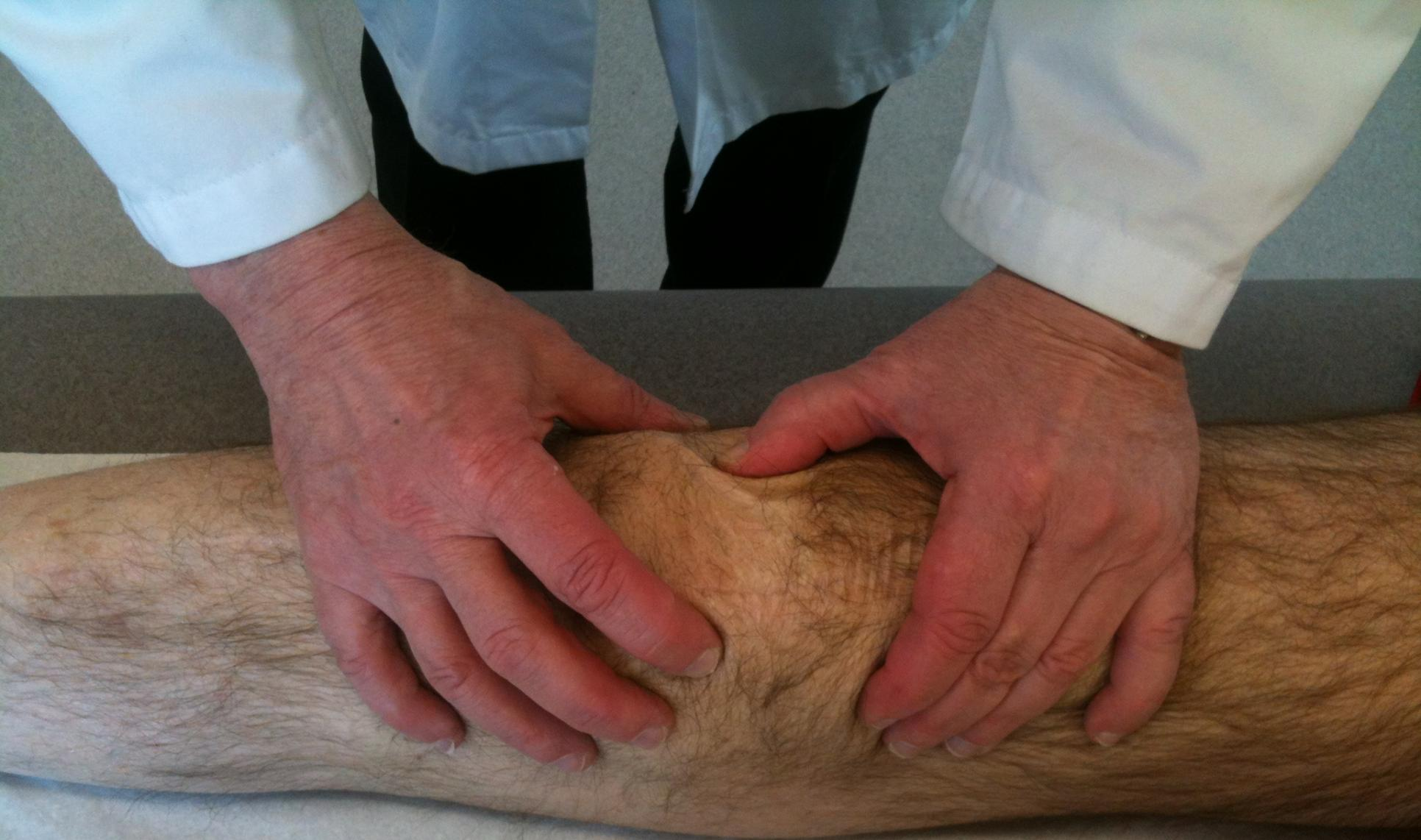

Points douloureux et rotule fixée

Douleurs diffuse



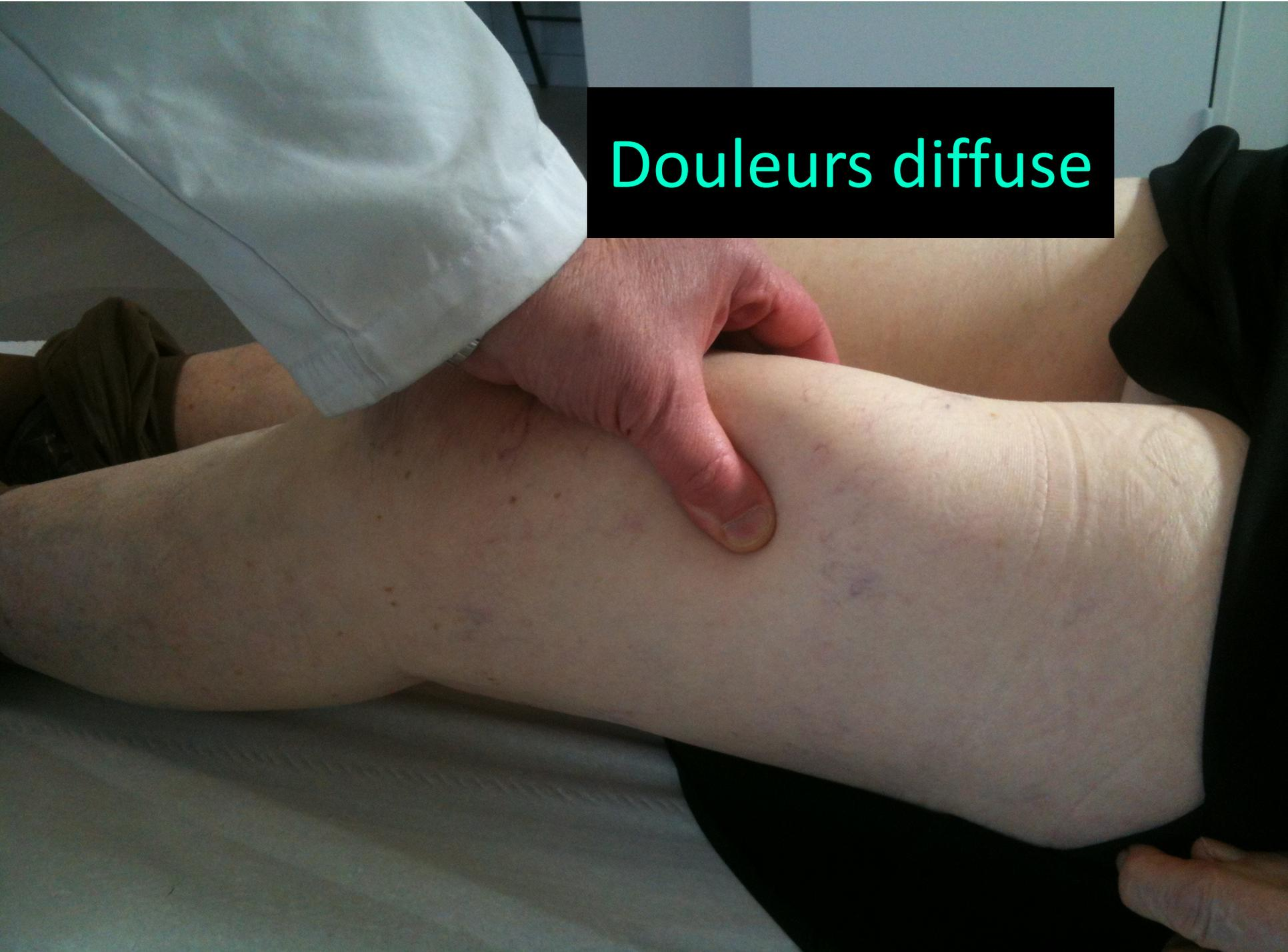

Rotations de hanche

Lassègue



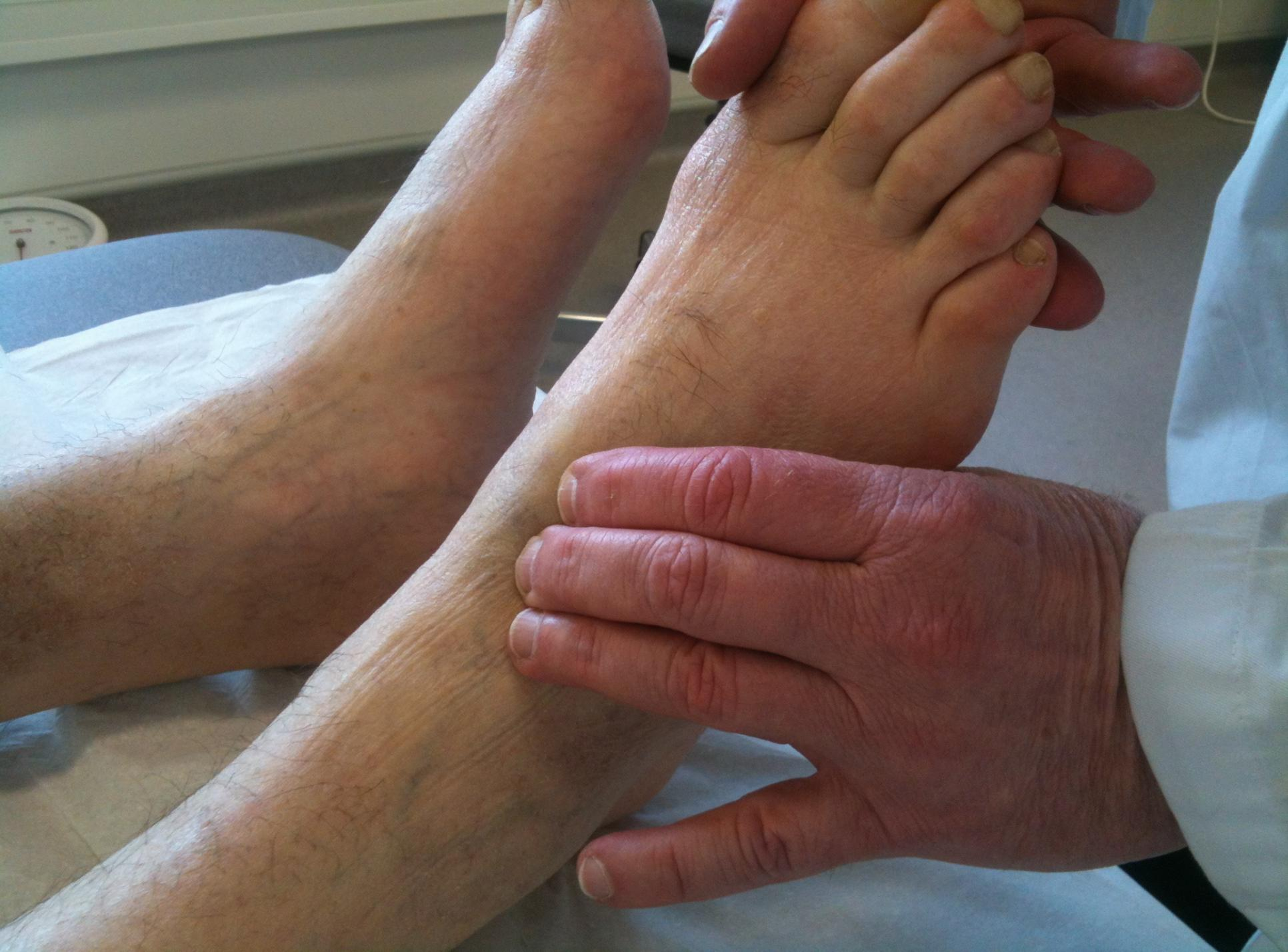

- Monsieur H martial
né en 1949
artisan commerçant







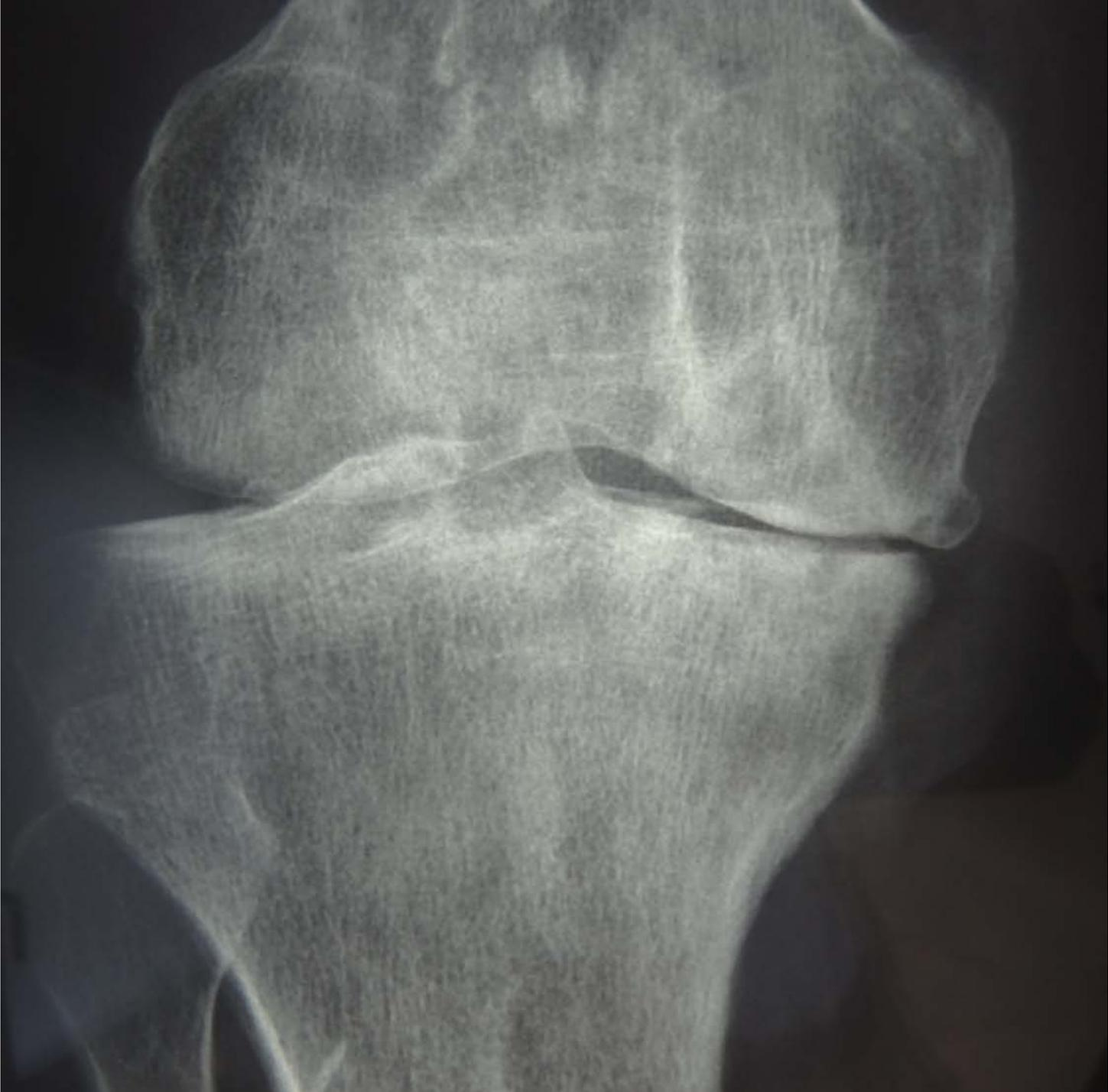

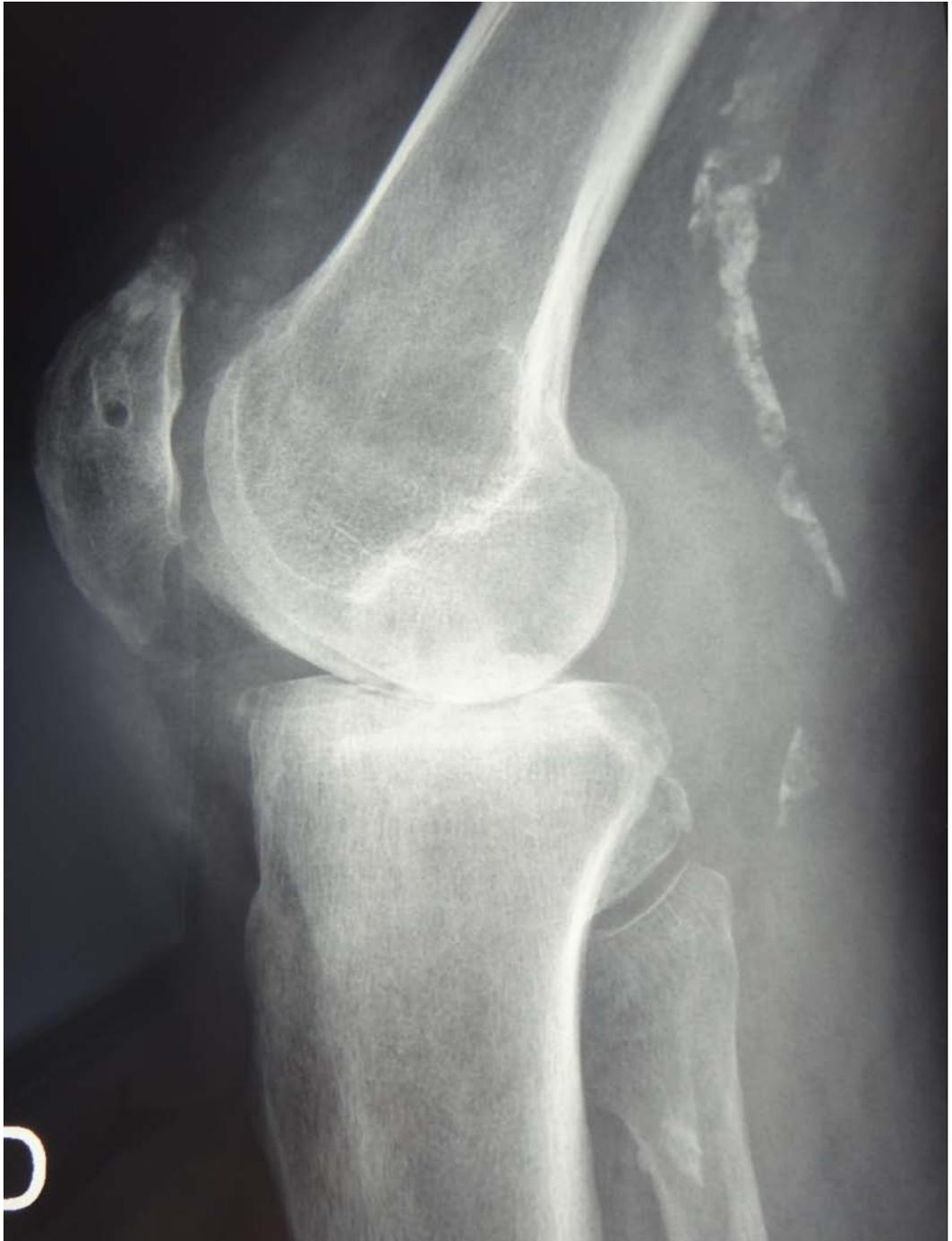

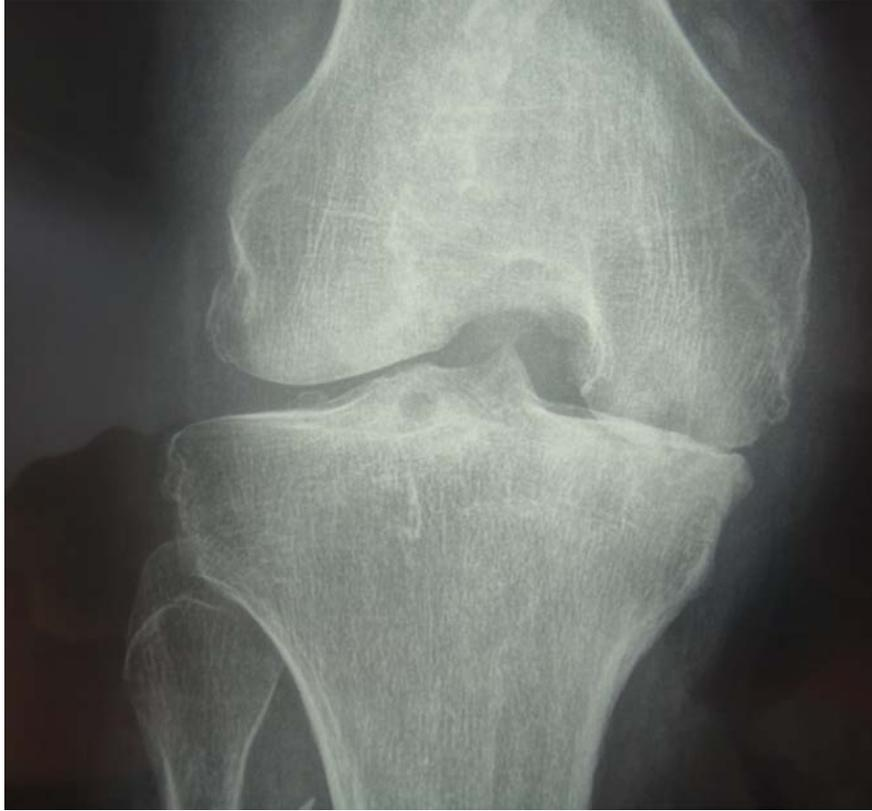

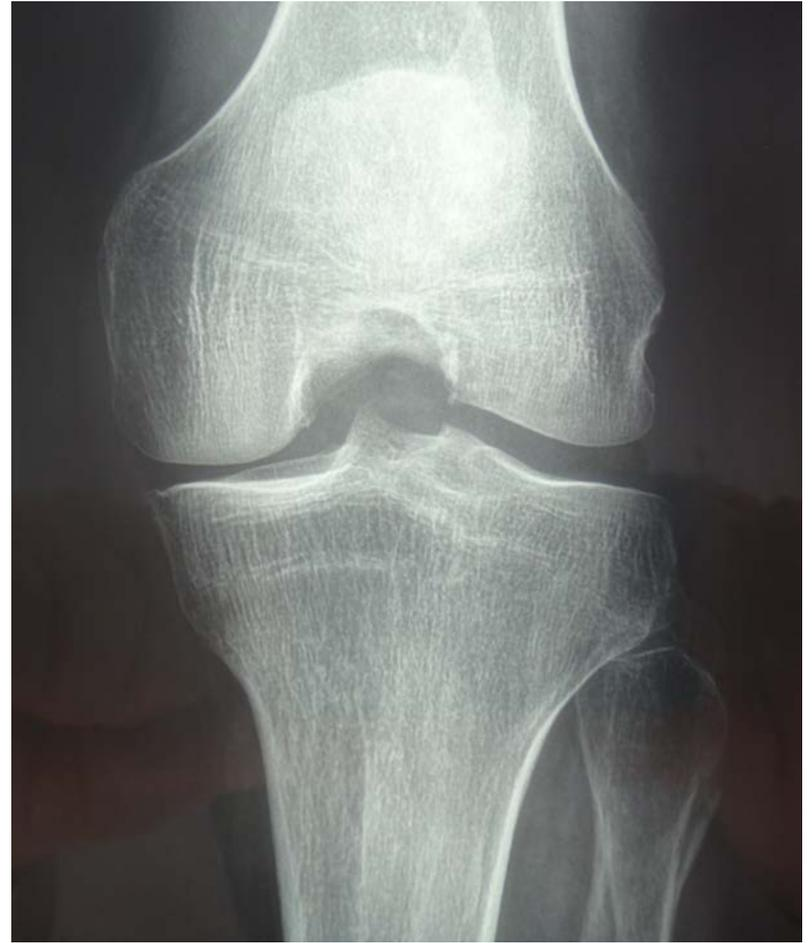

Merci

INTERNATIONAL SOCIETY OF ARTHROSCOPY, KNEE SURGERY & ORTHOPEDIC SPORTS MEDICINE • 1995

join us...

10TH Biennial
**ISAKOS
CONGRESS
2015**

JUNE 7-11, 2015
LYON, FRANCE

